

1996

¿Uroradiología Convencional?

¿Alguien?

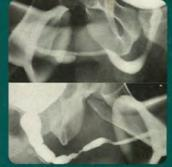

El único superviviente: el uretra...

Nada mas serio ha
reemplazado la
**cystouretrografia
opaca.**



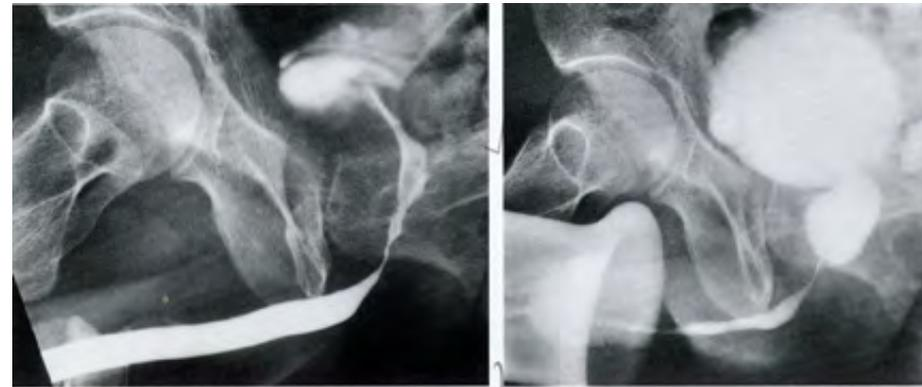

stenoses of the urethra

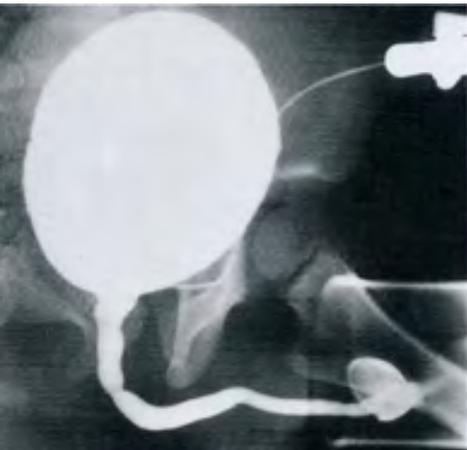

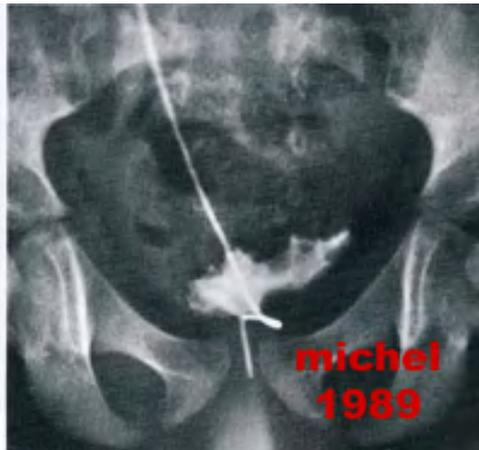

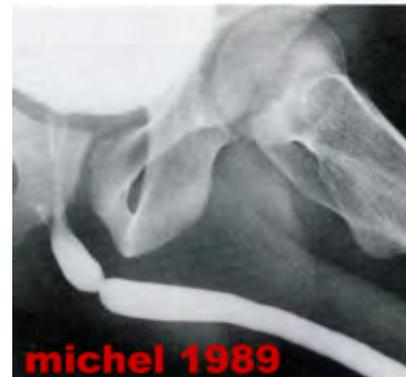

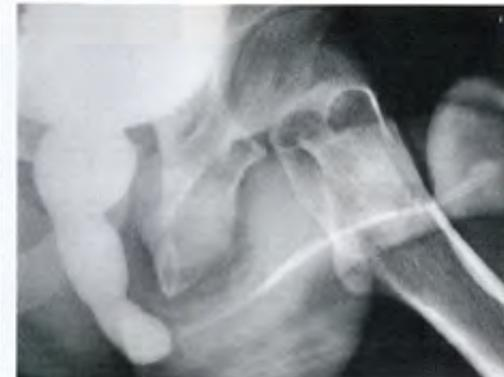

¿Asimismo en la feminidad?



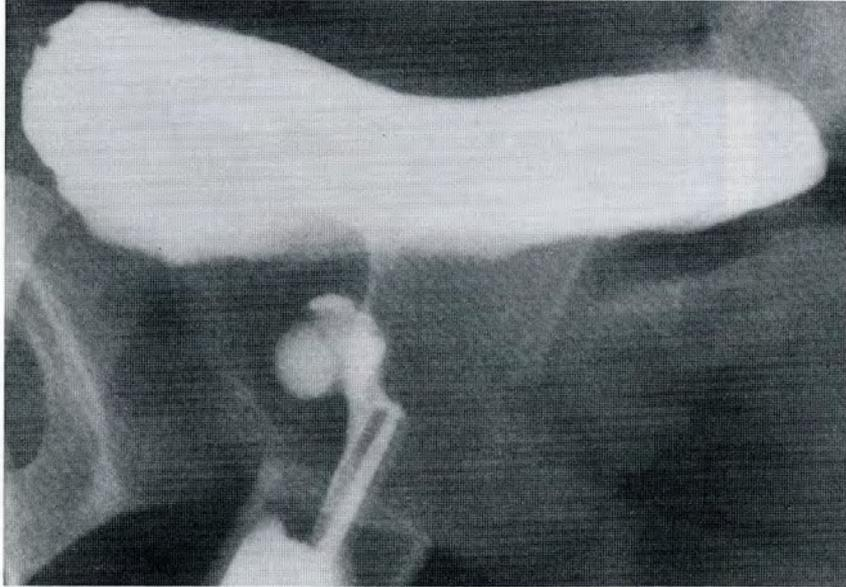

a

michel 1989



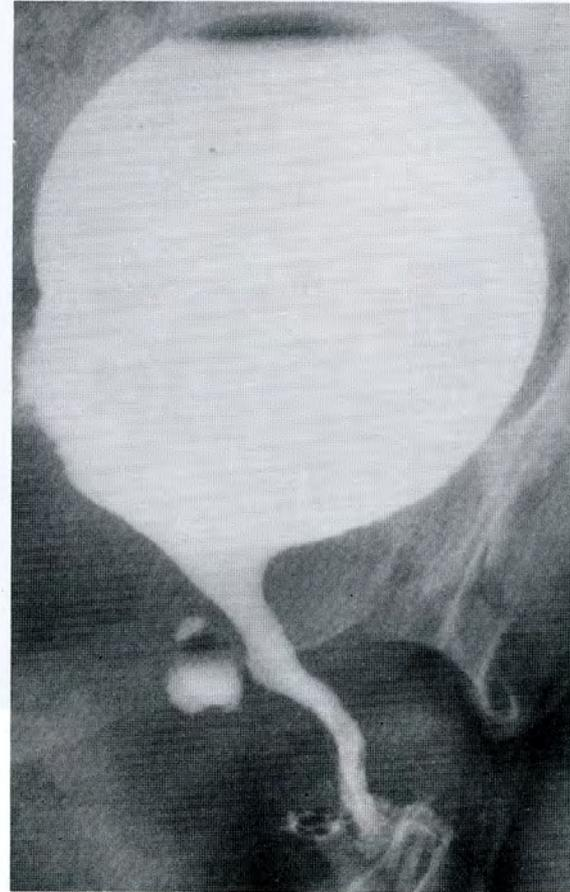

b

FIG. 288. — 31 ans. a) UR. b) Permictionnel.

Diverticule de l'urètre de taille moyenne, de forme polylobée, bien vu en UR et en mictionnelle.

Los urólogos profesionales no son tan mañosos que la población ordinaria usualmente piensa!



La Imaginología de la Mujer

La ESUR ha reclutado dos estrellas del Necker:



La escuela de KAREN KINKEL:



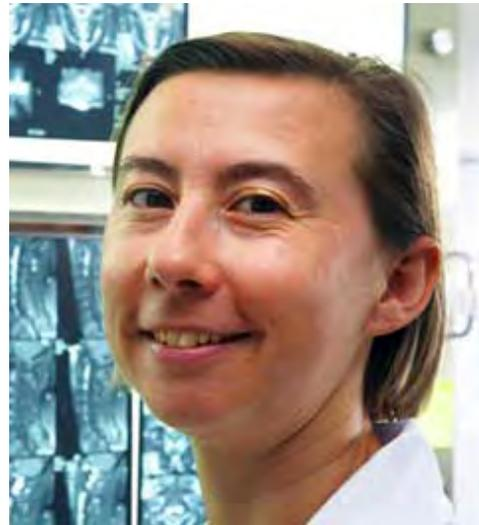

Bénédicte Vincent



CORINNE BALLEYGUIER

Imagen medical de la Mujer

*La dame : « Dans cette position spéciale, cher docteur, que voyez-vous ? »
Le gynécologue : « Jusqu'au fond de votre âme, chère Madame ! »
(A part) : « Tota mulier in utero ».
Caricature tirée de la Gynécologie de F. Jayle, Paris, 1918.
(Paris, musée d'Histoire de la médecine)*

- Tota mulier in utero



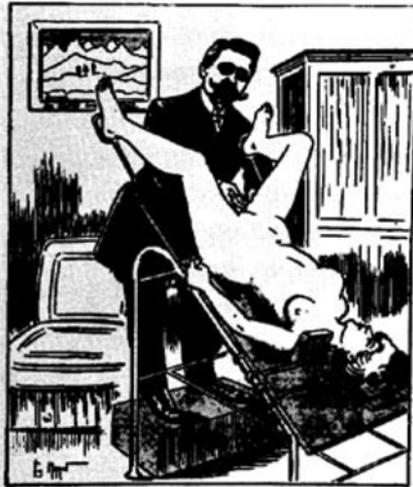

La dame : « Dans cette position spéciale, cher docteur, que voyez-vous ? »
Le gynécologue : « Jusqu'au fond de votre âme, chère Madame ! » - A part : « Tota mulier in utero ».

- Tota mulier in ovario

Imagen medical de la Mujer

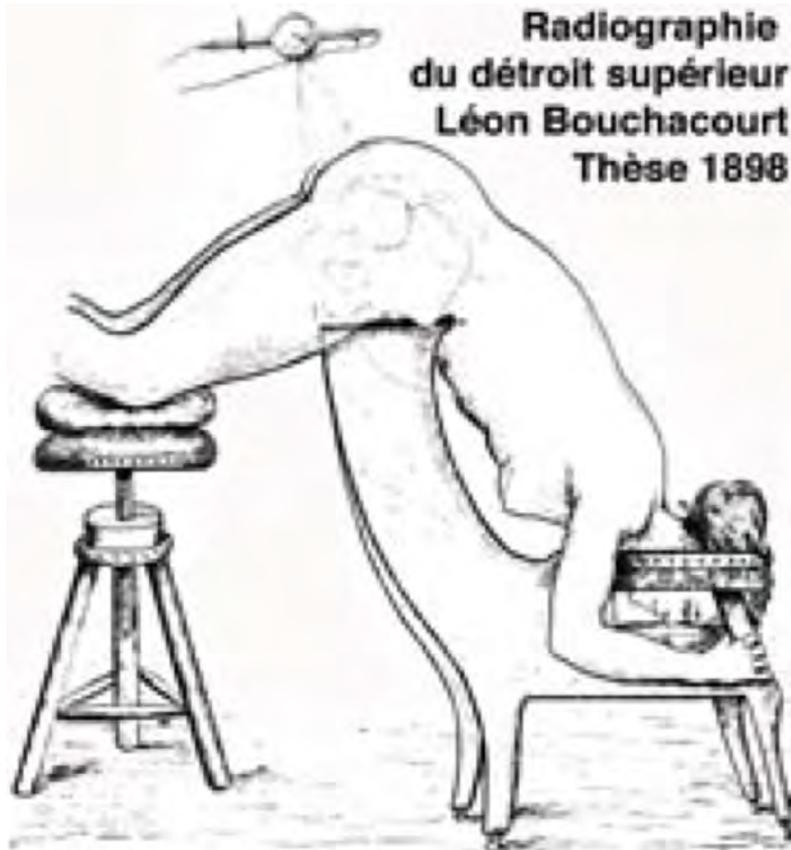

- Nada que será eficaz y sano hasta la descubierta de la posibilidad de volver opaco las cavidades del úteros y de las trompas de Falopio con el Lipiodol®.

Imagen medical de la Mujer

Imagen medical de la Mujer: Histerografía de Forestier: 1924



- Nada que será eficaz y sano hasta la descubierta de la posibilidad de volver opaco las cavidades del úteros y de las trompas de Falopio con el Lipiodol®.

Imagen medical de la Mujer: Histerografia de Forestier: 1924



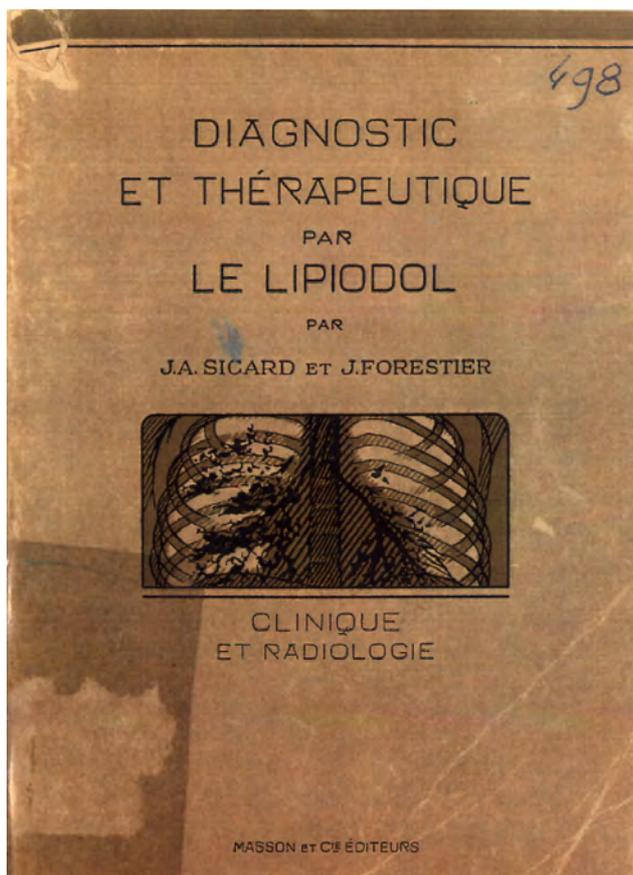

THE
Denver Medical Bulletin

PUBLISHED BY
The Medical Society of the City and County of Denver
Issued Every Saturday Except During June, July and August

Edward B. Dewey, M. D., Editor, 110 Metropolitan Bldg.,
Denver, Colorado

Material for publication must be in the hands of editor
before 2 P. M., Wednesday preceding the date of issue.

Vol. XV. Denver, Colo., January 9, 1926 No. 32

SPECIAL MEETING
Denver County Medical Society
Monday, January 11th, 1926
at 8:00 P. M. sharp

THE USE OF LIBIODOL.
By Dr. J. Forestier, of Paris, France
Dr. Forestier will talk upon the use of Libiodol in various lung conditions for the injection of the nasal accessory sinuses, the spinal cord and the uterine cavity. His talk will be in English and will be illustrated by lantern slides. Dr. Forestier is a distinguished internist of Paris and is a pioneer in this work.

Entered as second-class matter March 9, 1911, at the post-office at Denver, Colorado, under the act of July 16, 1894

Imagen medical de la Mujer: histerografia de Forestier

132

LIPIODODIAGNOSIS

In the course of his trip through the United States, one of us had to improvise an instrument in order to demonstrate the main points of the method. He used with some success the rigid cannula and rubber 'acorn' employed by Rubin for gas insufflations; the

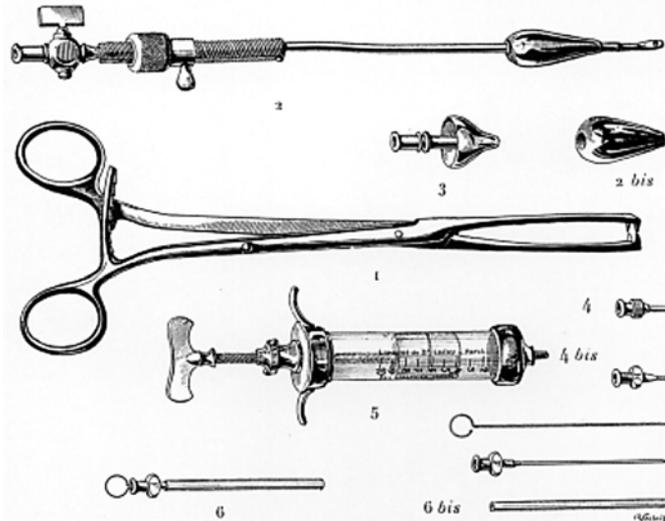

FIG. 36. Instrument for intra-uterine injection of lipiodol. Uterine cannula (above) with changeable olives, can be held in the cervix through connexion with a Musoux's forceps by a ratchet adjustment. Occlusive pressure on cervix can be regulated through screw-thread visible on cannula. Lipiodol syringe as in FIG. 2. On the right, connectors for joining the syringe to any urotelial catheter or ordinary needle. Below, lipiodol straight needle with wire and protecting tube. In the middle of the figure, adjustable tip for injections into sinuses and male urethra. (Mathieu-Paris.)

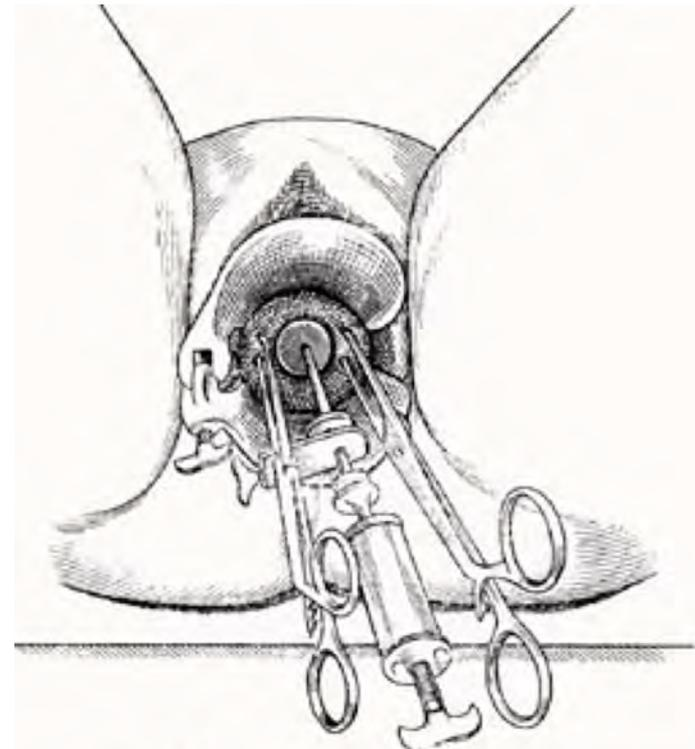

FIG. 693. — *Hysterosulpingographie.*

L'appareillage est en place, la seringue solidarisée avec une des pinces à col. Le spéculum n'a pas encore été retiré.

Histerografia hoy



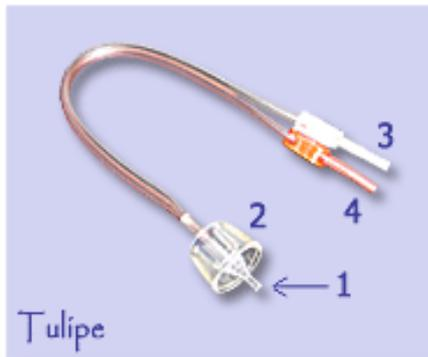

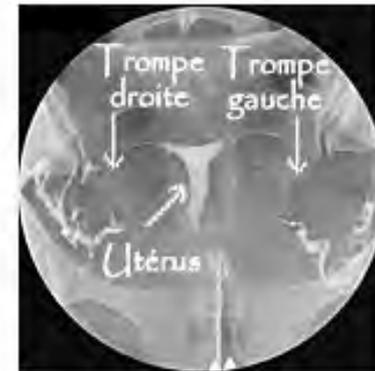

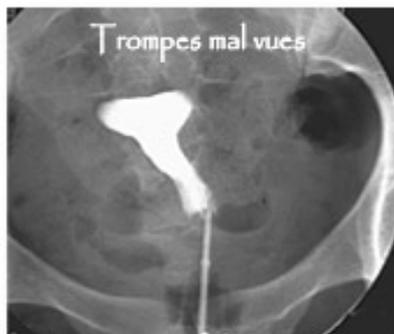

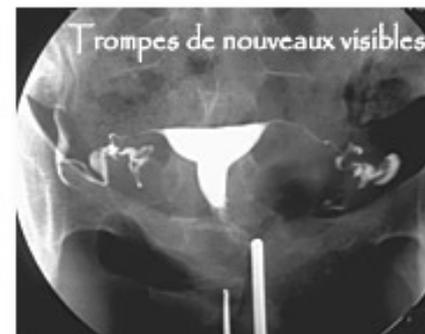

Ecografía fetal



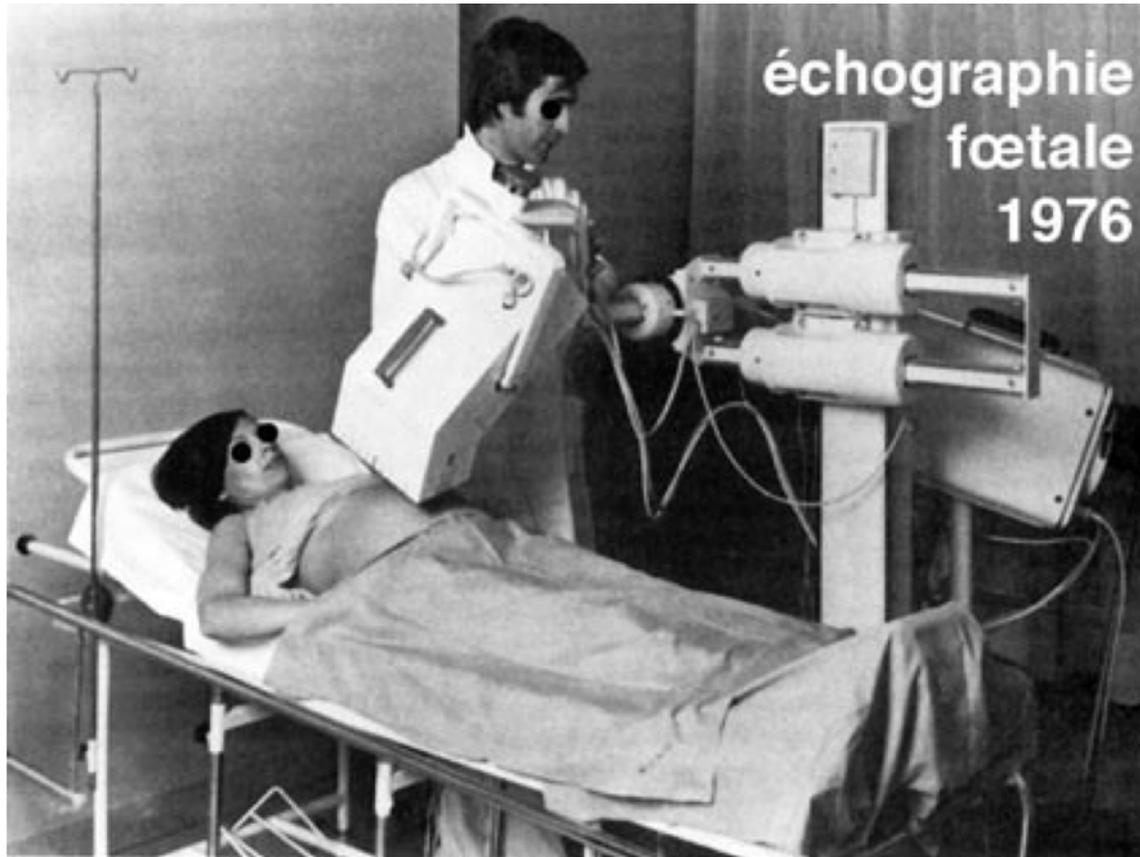

Mamografía: Leborgne Montevideo - Uruguay



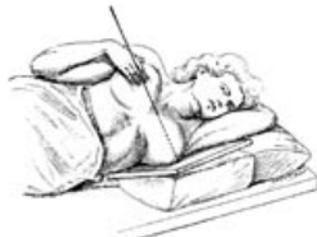

FIG. 697. — Radiographie du sein, debout, en incidence crânio-pédale. (D'après R.-A. LEBORGNE.)
Noter la forme du localisateur en croissant épousant le thorax et contenant la glande par l'intermédiaire d'une plaque en matière plastique.

FIG. 698. — Radiographie du sein en direction oblique, de profil.
La cassette est placée sur un coussin ou, mieux, introduite dans notre châssis-tiroir spécial (cf. fig. 699).

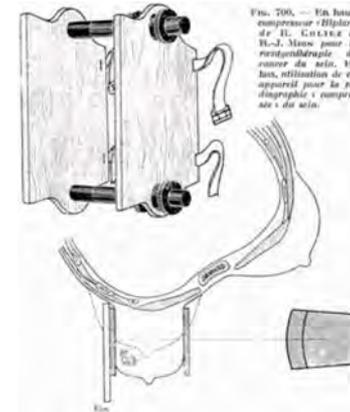

FIG. 700. — En haut, compresseur « Bipolar » de H. CAILLET et W.-J. MANN pour la radiographie du sein du sein. En bas, utilisation de cet appareil pour la radiographie « compressée » du sein.

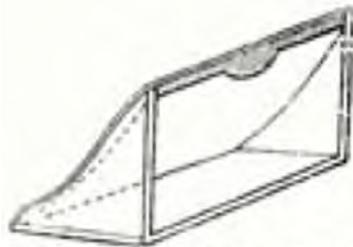

FIG. 699. — Châssis-tiroir spécial de LEDOUX-LEDARD, GARCIA-CALDERON et ESPAILLAY, pour la radiographie simple ou stéréoscopique du sein en décubitus oblique (MASSOT).

Los hermanos Leborgne
publicaron primero
sus obras
en francés en 1947.

Leborgne JH, Leborgne F, Moreau JF. En Uruguay, la Familia Leborgne.
J Radiol. 1992;73:279-83.

Mamografía: Gros y el mamógrafo de la CGR



Charles-Marie Gros
Strasbourg, Francia
inventó el *Senograph*®
comercializado
por la CGR®

El diploma de Imagen de la Mama (Paris)

**UNIVERSITÉ PARIS V
FACULTÉ NECKER**

**DIPLÔME INTERUNIVERSITAIRE
D'IMAGERIE MAMMAIRE**

**PROGRAMME RÉGIONAL
DE L'ÎLE-DE-FRANCE
ANNÉE 2002-2003**

**IMAGERIE
MAMMAIRE**

Anatomie
Physiologie - Histologie
Histopathologie du sein
Mammographie
Echographie
Scopographie - IRM
Sein normal
Dépistage - Épidémiologie
Sémiologie mammaire
Cancerologie
Mastopathies bénignes
Sein inflammatoire
Sein d'homme
Imagerie interventionnelle
Radiothérapie

Programme régional
programmé sur 33 heures
par sessions de 3-4 heures
+ examens

+ Programmation
- Une JOURNÉE INTERNATIONALE

AVEC LA PARTICIPATION
ATTENDUE DE

DR ANTOINE
DR BALLEYGUIER
DR BELLU
PR BOYER
DR CAMERON-DUPIN
PR CHEVALIER
DR CHIFFOLEAU
DR DE GASTY
DR DUBREUIL
DR FARGE
PR FERRAIGE
DR GUYOT-SIONNET
DR KORNAT
DR KILIAN
PR LUTTEIN
PR MOREAU
DR TALAN
PR BOULARD ET COLLA
DR SECHOU
PR TARDYON
PR THILANDIER
DR ZAIDAMANI...

LE DUE EST EXCLUSIVEMENT DESTINÉ AUX MÉDECINS RADIOLOGUES DIPLOMÉS FRANÇAIS DE FRANCE
ET AUX RÉSIDENTS DE SOINS D'URGENCE

INSCRIPTION OBLIGATOIRE À LA FACULTÉ NECKER
AVEC FOTOCOPIATION DU DIPLOME, PLUS LA COORDINATION TUE
(LETTRE DE MOTIVATION + CV OBLIGATOIRES + ENVOI PRÈS SUR DEMANDE)

LETTRE DE MOTIVATION LE 25 OCTOBRE 2002
RANGÉE CLASSÉE : 25 PLACES

COORDINATION : Pr J-F MORREAU & Dr C BALLEYGUIER
SECRETARIAT : ARMELLE TIERCELIN
Hôpital Necker, 161 rue de Strens, 75015 Paris
Tél : 01 44 49 41 40 - Fax : 01 44 38 14 22
e-mail : armelle.tiercelin@necker.ap-hop-paris.fr

¡Tan famoso que la Dra. Maria-Cristina Alegre de Caracas, Venezuela, descubrió el diploma sobre el Internet y se fue a estudiar la imagen de la mama al Necker en 2000;

Imagen de la Mujer al Necker



- Eso es una otra historia
- Para un otro siglo

¡Jorge
Herrera,
estas ahora
un socio
honorario del
Diógenes
Club Franco-
Mexicano-
Veracruzano!





Centre Antoine Bécclère

des relations internationales en radiologie médicale

WIKIPEDIA
The Free Encyclopedia

CREINecker
CENTRE de RECHERCHE et
d'ENSEIGNEMENT en
IMAGERIE de NECKER

Agradecimientos

+ M Blaufox, Yves Grumbach





XIV CURSO INTERNACIONAL VER-IMAGENES 2010



IMAGENOLOGIA PEDIATRICA
GINECO-OBSTETRICIA



Universidad Veracruzana

Nada mas, amigos y amigas... Gracias para todo....

CARLOS MANZANO SIERRA

FRANCISCO MIRAMBEL

JEAN FRANCOIS MOREAU

JOSE LIPSICH

PEDRO UNSHELM

ALBERTO CUEVAS

MARIA DE LOS ANGELES FIGUEROA

HELENA PAOLA OLIVERA

CARMEN CASTILLO

CESAR PEREZ

JOSE A. PEREZ MENDIZABAL

RAFAEL HERNANDEZ

FEDERICO GROSSKELWING

ALBERTO CUEVAS

JORGE HERRERA



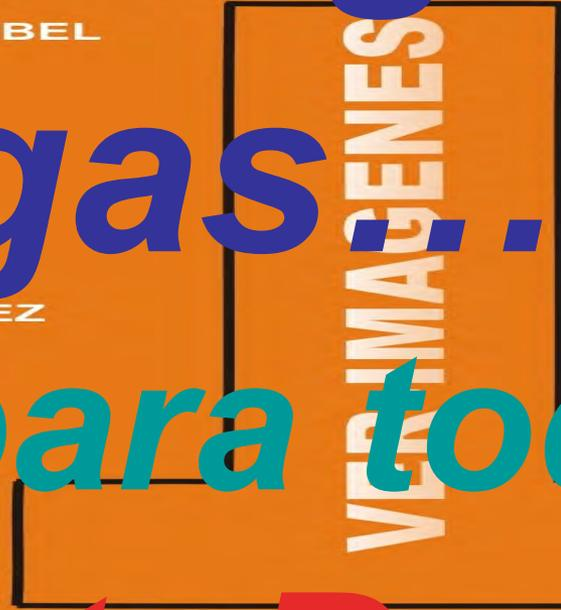

¡Hasta Domingo!

24 al 27 de Junio del 2010
Hotel Veracruz Centro Histórico
Veracruz, Ver.
Inscripción:
www.svri.org.mx verimagenes2010@svri.org.mx
Tel (921) 212 16 41
Fax (921) 212 81 32